---

Download





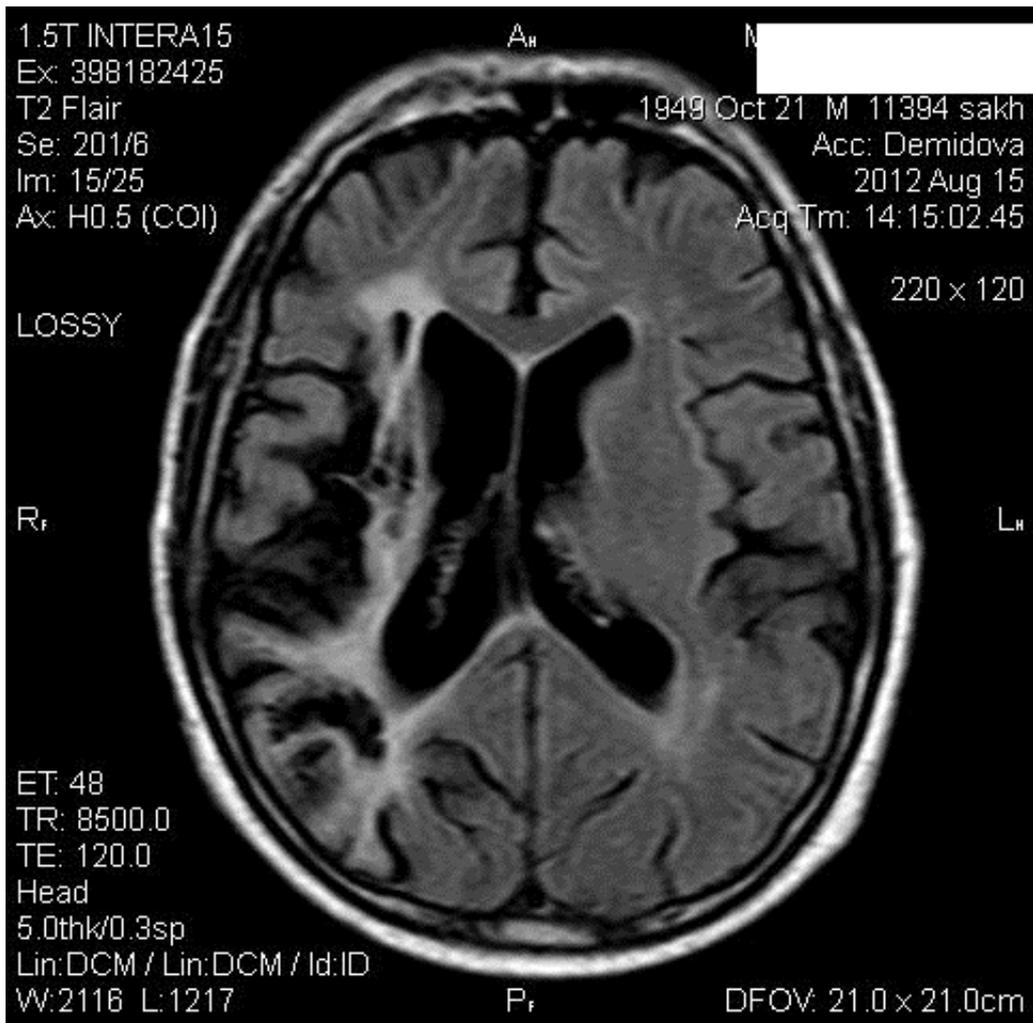

[Компьютерная Томография Головного Мозга Верещагин](#)

Download

Использование при изучении инфарктов мозга метода КТ практически не дает возможности решать вопросы причины их развития.. Причина и уровень поражения артерий, реже вен, обусловивших развитие инфаркта, выявленного при КТ, определяются с большой степенью достоверности только при ангиографическом исследовании.. Страница 13 из 37  
Классификация Во всех предлагаемых и используемых в настоящее время классификация ишемического инсульта делаются попытки отразить три положения: причину, характер и локализацию инфаркта.

Если при геморрагическом инсульте локализация геморрагии может в определенной мере служить косвенным признаком, позволяющим предполагать развитие гематомы при артериальной гипертензии, кровоизлияния при разрыве артериальных или артериовенозных аневризм и травме, то при ишемическом инсульте ни характер, ни локализация инфаркта мозга не позволяют высказать суждение о том, возникло ли нарушение кровообращения в результате тромбоза, тромбоэмболии или сосудистой мозговой недостаточности при стенозах и деформациях магистральных сосудов головы.

[WonderPen 1.2.2 Download Free](#)

[Choosing Best Life Program](#)



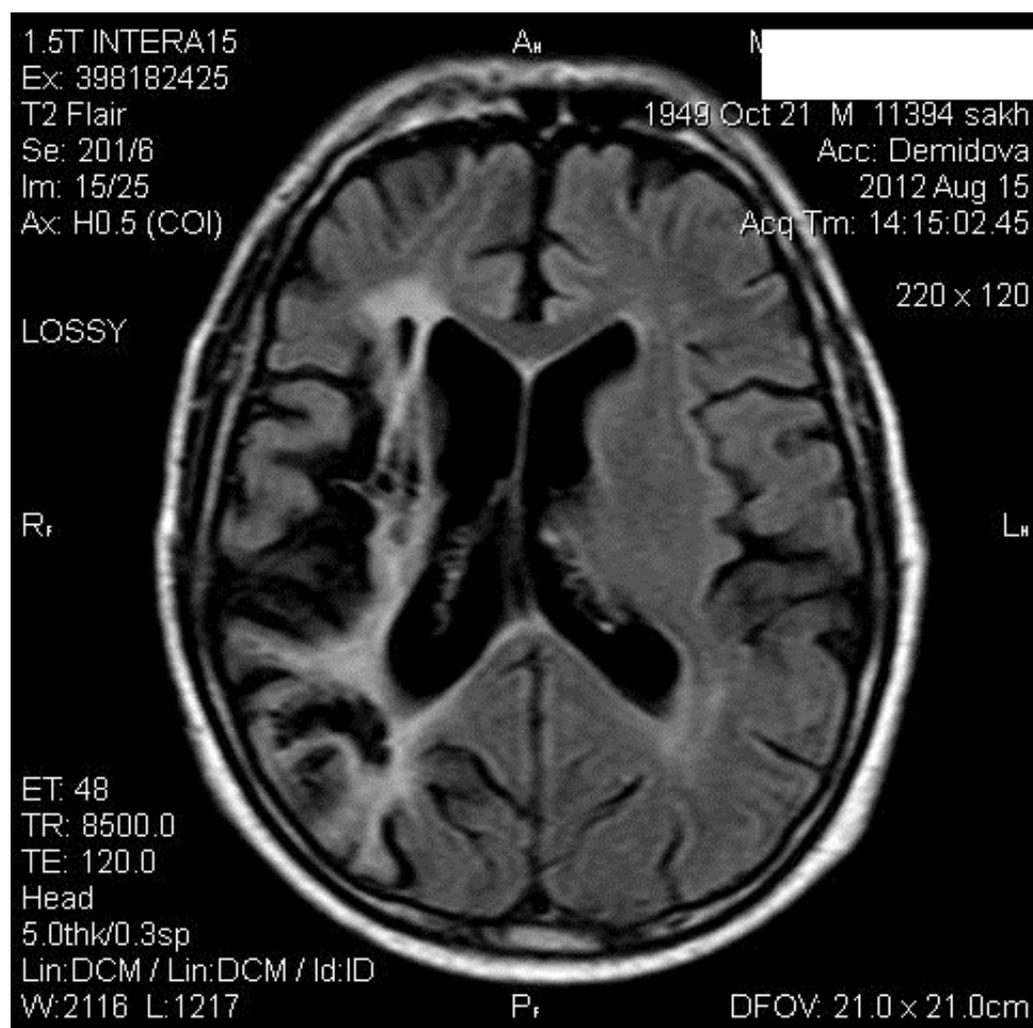

[Provide A Method To Start](#)

[Docker For Mac](#)

---

[Microsoft Toolkit 2.5](#)  
[Wma Converter Mp3 For Mac](#)

[Easy English Starter Book](#)

773a7aa168 [تحميل برنامج لتشغيل الصوت والفيديو على الكمبيوتر](#)

773a7aa168

[Prayer For A Meeting](#)